



Décollement cutané

- **Fièvre + diffuse + atteinte muqueuse** : nécrolyse épidermique toxique, SSJ
- **Fièvre + pas d'atteinte muqueuse** : SSSS, impétigo
- **Localisé + sans fièvre** : herpès, eczéma bulleux, mécanique



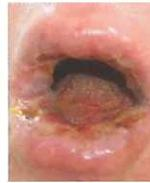

Atteinte muqueuse

- **Fièvre, plusieurs muqueuses** : nécrolyse épidermique toxique, (Stevens-Johnson, Lyell)
- **Plusieurs muqueuses (inconstant)** : maladies bulleuses auto-immunes
- **Atteinte buccale** : HSV, CMV ; **génitale** : HSV, syphilis, aphotose bipolaire ; **anale** : IST, MICI



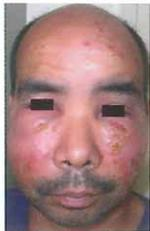

Œdème de la face

- **Signes d'anaphylaxie présents** : œdème de Quincke
- **Sans érythème** : angioœdème neurotique, IEC, syndrome cave, urticaire profonde, lymphome (adénopathies associées), trichinose (fièvre)
- **Érythème photodistribué** : phototoxicité, eczéma photoallergique, dermatomyosite, lupus
- **Érythème non photodistribué** : érysipèle, cellulite de la face, DRESS
- **Avec vésicules** : dermatite atopique, VZV, HSV



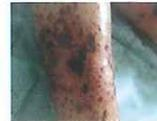

Purpura

- **Fièvre** : purpura fulminans, endocardite infectieuse
- **Non infiltré** : purpura thrombopénique
- **Infiltré** : purpura vasculaire



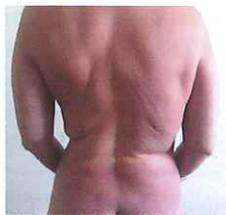

Érythrodermie

- DRESS
- Dermatite atopique
- Psoriasis
- Hématodermie
- Gale hyperkératosique



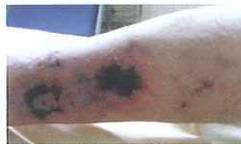

Nécrose cutanée

- **Fièvre** : fasciite nécrosante, ecthyma gangreneux, vascularite
- **Immunodéprimé** : mucormycose, aspergillose, fusariose
- **Anticoagulants (inconstant)** : nécrose sous anticoagulant, embolies, calciphylaxie
- **HTA** : angiodermite nécrosante

Algorithme 1 : SSJ : Syndrome de Stevens-Johnson ; SSSS : *Staphylococcal Scalded Skin Syndrom* ; IEC : inhibiteurs de l'enzyme de conversion ; DRESS : syndrome d'hypersensibilité ; VZV : virus varicelle-zona ; HSV : herpès simplex virus ; HTA : hypertension artérielle ; MICI : maladies inflammatoires chroniques de l'intestin.



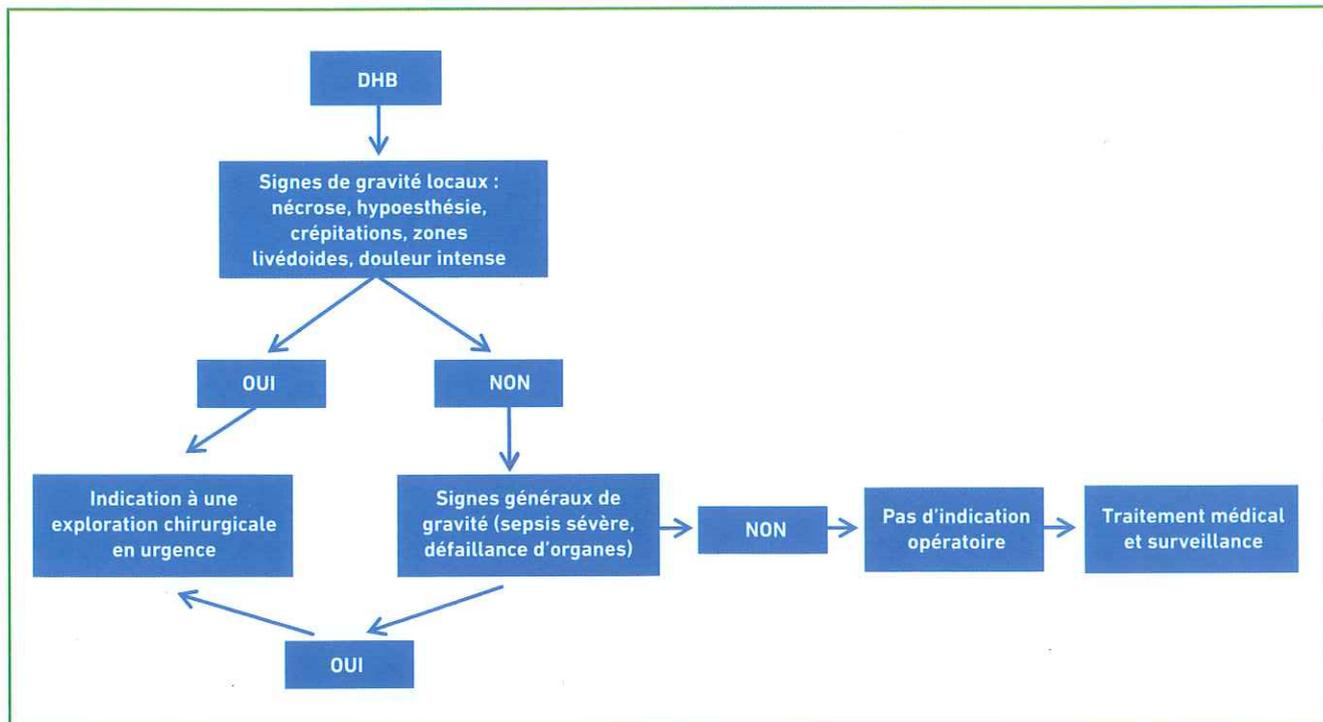

Algorithme 2 : DHB : dermohypodermite bactérienne.